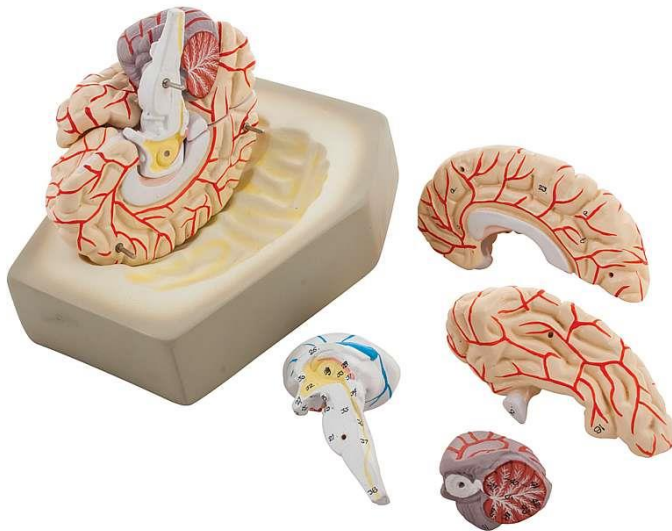




1. Frontallappen
2. Parietallappen
3. Temporallappen
4. Occipitallappen
5. Cerebellum
6. Vermis cerebelli
7. Horizontale Fissur
8. Vorderer Kleinhirnlappen
9. Mittlerer Kleinhirnlappen
10. Tonsille des Cerebellums
11. Bulbus olfactorius (Riechkolben)
12. Nervus olfactorius
13. Optischer Nerv
14. Chiasma opticum
(Sehnervkreuzung)
15. Optischer trakt
16. Uncus
17. Infundibulum
18. Corpus mamillare
19. Nervus oculomotorius
20. Pedunculus cerebri
(Großhirnstiel)
21. Pons
22. Pyramide
23. Cerebrum
 - a) Gyri b) Sulci
24. Corpus callosum
 - a) Rostrum b) Genu
25. Septum pellucidum
26. Fornix
27. Hypophyse
28. Glandula pinealis (Zirbeldrüse)
29. Mittlere Kommissur
30. Vordere Kommissur
31. Hintere Kommissur
32. Foramen monroi
33. Ventriculus tertius (dritter Ventrikel)
34. Lamina quatrigena
35. Medulla oblongata
36. Sylvische Wasserleitung
37. Ventriculus quartus (vierter Ventrikel)
38. Rückenmark
39. Zentrallappen
40. Culmen
41. Declive
42. Höcker des Vermis cerebelli
43. Pyramide
44. Uvula
45. Nodus (Knötchen)